

Angioplastia aórtica fetal

PABLO MARANTZ, LUCAS OTANO, MIGUEL GRANJA, LUIS TRENTACOSTE, HORACIO AIELLO

Valvuloplastia aórtica fetal: feto de 25 semanas de gestación con diagnóstico de hipoplasia ventricular izquierda a quien se le realizó angioplastia aórtica con una aguja a través del abdomen materno.



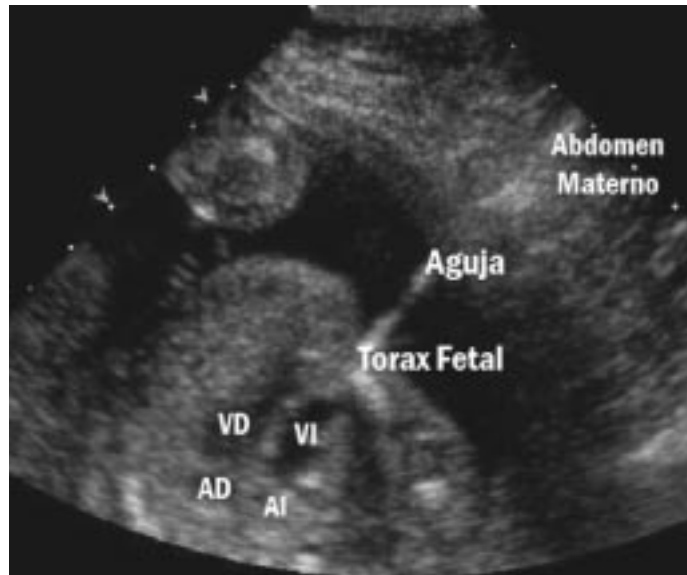

Fig. 1. Ecocardiograma fetal. Se observa la aguja atravesando el abdomen materno y el tórax fetal apuntando hacia el ventrículo izquierdo.



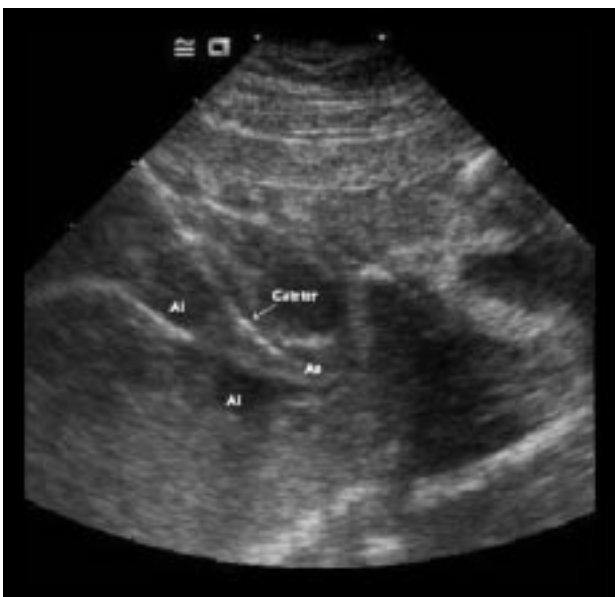

Fig. 2. Catéter en el ventrículo izquierdo.



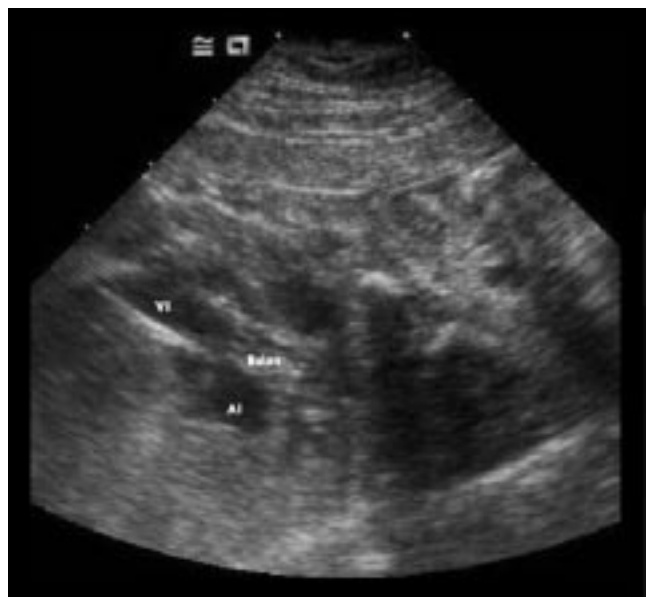

Fig. 3. Balón inflado en la raíz aórtica.