

## ImaginARTE

---

Paciente de 72 años que refiere dificultad para orinar, nicturia y sensación de vaciamiento incompleto de la vejiga.



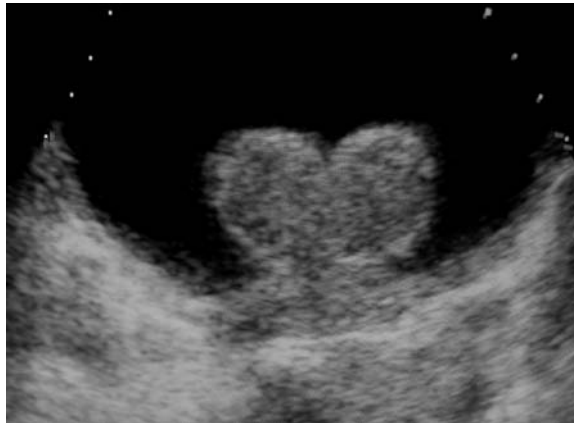

Ecografía vésico-prostática. Hipertrofia prostática.



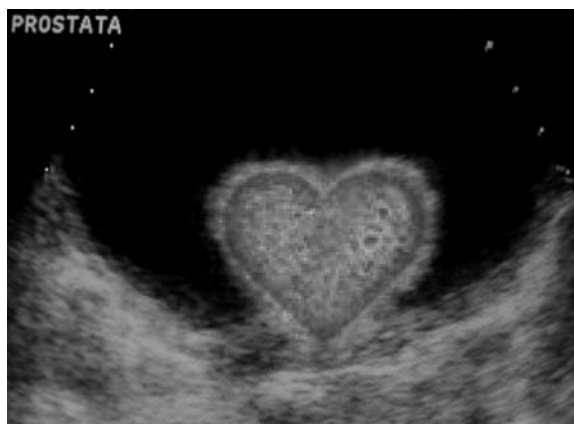

José Antonio Remis, Silvina Zarlenga, Marcelo Amarillo, José Federico Remis  
Centro de Ecografía y Radiología. Salta 793 (4000). San Miguel de Tucumán – República Argentina.

Quienes deseen enviar imágenes para esta sección, pueden hacerlo remitiéndolas por correo postal a la sede de la SAR Arenales 1985 P.B. (al fondo) (C1124AAC) C.A.B.A. República Argentina, o por mail a la dirección: [florencia@sar.org.ar](mailto:florencia@sar.org.ar); colocando en asunto: Sección ImaginARTE. El encargado de la sección es el Dr. José Lehmann.