

ImaginARTE



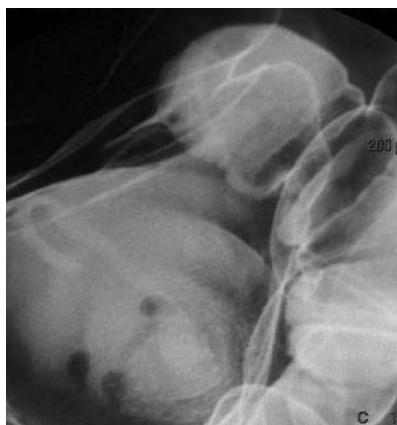

Tránsito de Intestino Delgado con Doble Contraste. Visualización de la última asa ileal desembocando en forma de pico en la válvula de Bauhin o ileocecal. Paciente de 36 años de edad con síntomas de mala absorción y estudio intestinal normal.



Colibrí (*Archilochus Colubris*) Serrirrostris: variedad de colibrí con oreja violácea, clase de Aves Apodiformes, de la familia Trochilidae.

Paula Tiscornia, Facundo Cabral, Juan Bazán Flitt, Alberto Marangoni
Servicio de Diagnóstico por Imágenes. Sanatorio Allende, Córdoba, Argentina.

Quienes deseen enviar imágenes para esta sección, pueden hacerlo remitiéndolas por correo postal a la sede de la SAR Arenales 1985 P.B. (al fondo) (C1124AAC) C.A.B.A. República Argentina, o por mail a la dirección: rar@sar.org.ar; colocando en asunto: Sección ImaginARTE.