

ImaginARTE



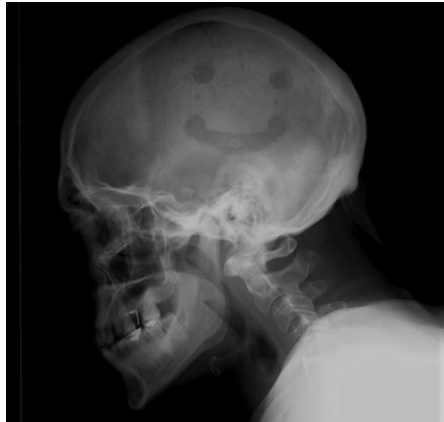

Radiografía cráneo-cervical de perfil de un paciente politraumatizado de 48 años de edad con antecedentes de craneotomía.



Dres. Marcelo Crocenzi, Eduardo Llahyah, Nerina Lisandrello,
Soledad Brutinel, Virginia Tassi, Carina Spagnoli
Servicio de Diagnóstico por Imágenes, Hospital de Emergencias Dr. Clemente Álvarez, Rosario, Argentina.

doi: 10.7811/rarv77n1a04

Quienes deseen enviar imágenes para esta sección pueden hacerlo remitiéndolas por mail a la dirección: rar@sar.org.ar, colocando en el asunto: Sección ImaginARTE.